

Атлас

Под редакцией
В.А. Шаимовой

ПЕРИФЕРИЧЕСКИЕ ДИСТРОФИИ СЕТЧАТКИ

Оптическая когерентная томография

Лазерная коагуляция сетчатки

В атласе представлена информация о клинических формах периферических дистрофий сетчатки с подробным анализом изменений витреоретинального интерфейса на основе спектральной оптической когерентной томографии и цифровой фоторегистрации. В работе описаны методы и принципы ОКТ-сканирования периферического отдела сетчатки. Проведен анализ ОКТ-признаков структурных изменений при интравитреальных, витреоретинальных и хориоретинальных периферических дистрофиях сетчатки, задней отслойки стекловидного тела, витреоретинальных сращений и тракций. Представлена возможность определения показаний к профилактической лазерной коагуляции сетчатки и оценки посткоагуляционных хориоретинальных изменений в динамике по данным спектральной оптической когерентной томографии.



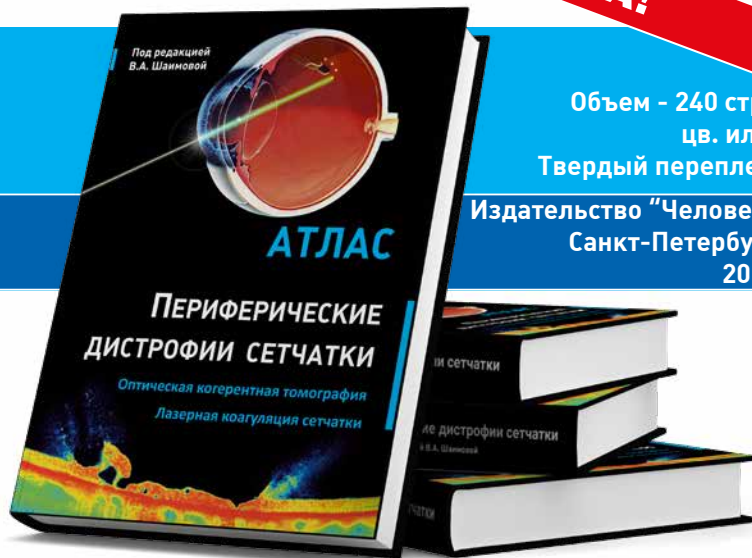

НОВИНКА!

Объем - 240 стр.,
цв. илл.
Твердый переплет.

Издательство "Человек"
Санкт-Петербург
2015

Атлас

Под редакцией
В.А. Шаимовой

ПЕРИФЕРИЧЕСКИЕ ДИСТРОФИИ СЕТЧАТКИ

Оптическая когерентная томография

Лазерная коагуляция сетчатки

Объем - 240 стр.,
цв. илл.

Твердый переплет.



Издательство
"Человек"
Санкт-Петербург
2015

НОВИНКА!

В атласе представлена информация о клинических формах периферических дистрофий сетчатки с подробным анализом изменений витреоретинального интерфейса на основе спектральной оптической когерентной томографии и цифровой фоторегистрации. В работе описаны методы и принципы ОКТ-сканирования периферического отдела сетчатки. Проведен анализ ОКТ-признаков структурных изменений при интравитреальных, витреоретинальных и хориоретинальных периферических дистрофиях сетчатки, задней отслойки стекловидного тела, витреоретинальных сращений и тракций. Представлена возможность определения показаний к профилактической лазерной коагуляции сетчатки и оценки посткоагуляционных хориоретинальных изменений в динамике по данным спектральной оптической когерентной томографии.